



...going one step further



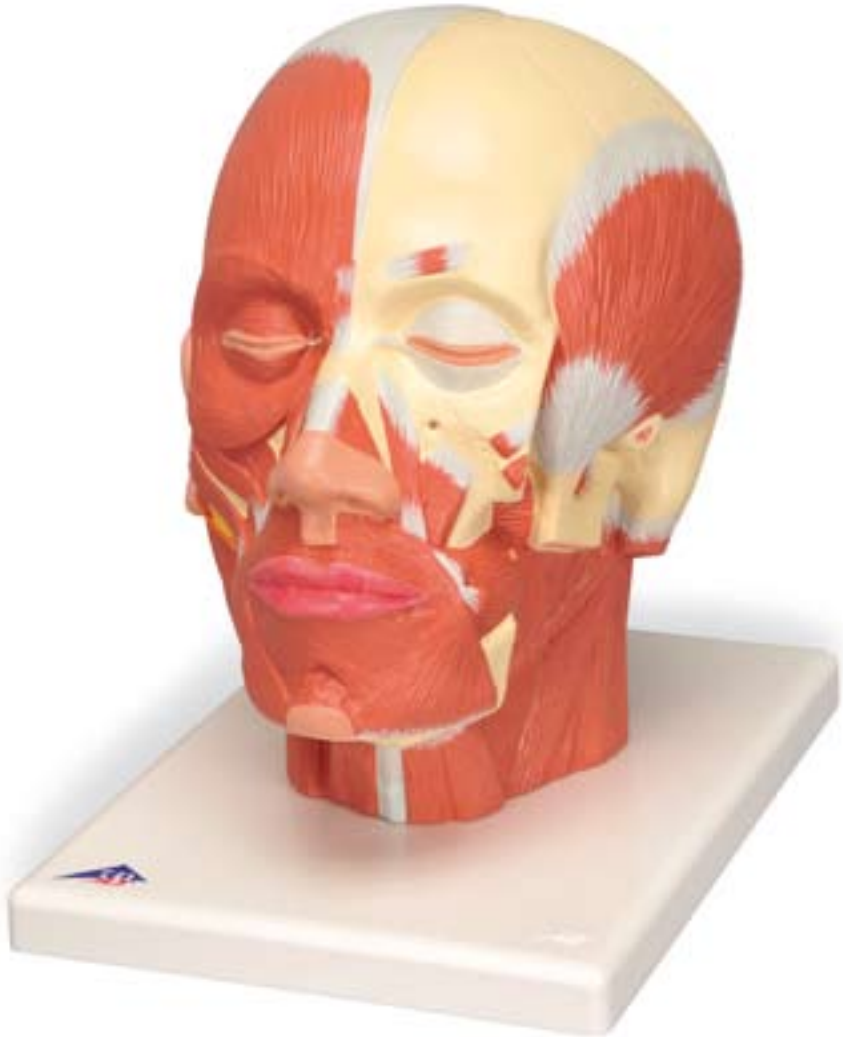

VB127

- 1 M. occipitofrontalis, Venter frontalis
- 2 M. orbicularis oculi
- a pars orbitalis
- b pars palpebralis
- 3 M. procerus
- 4 M. levator labii superioris alaeque nasi
- 5 Pars transversa musculi nasalis
- 6 M. levator labii superioris
- 7 M. zygomaticus minor
- 8 M. zygomaticus major
- 9 M. risorius
- 10 M. orbicularis oris
- 11 M. depressor labii inferioris
- 12 M. depressor anguli oris
- 13 M. mentalis
- 14 M. buccinator
- 15 M. auricularis anterior
- 16 M. auricularis superior
- 17 M. auricularis posterior
- 18 M. masseter
- 19 M. sternocleidomastoideus
- 20 M. sternohyoideus
- 21 M. omohyoideus, Venter superior
- 22 Mandibula
- 23 Glandula parotis
- 24 Ductus parotideus
- 25 M. levator anguli oris
- 26 M. corrugator supercilii
- 27 M. temporalis
- 28 M. pterygoideus lateralis
- 29 M. pterygoideus medialis
- 30 M. splenius capitis
- 31 M. levator scapulae
- 32 M. scalenus posterior
- 33 M. scalenus medius
- 34 M. digastricus, Venter posterior
- 35 Tarsus superior
- 36 Tarsus inferior
- 37 Lig. palpebrale mediale
- 38 Os frontale
- 39 Os parietale
- 40 Sutura coronalis
- 41 Foramen infraorbitale
- 42 Processus mastoideus
- 43 Porus et Meatus acusticus externus
- 44 Processus zygomaticus
- 45 M. stylohyoideus
- 46 M. styloglossus
- 47 M. scalenus anterior
- 48 M. Hyoglossus
- 49 M. mylohyoideus
- 50 M. digastricus, Venter anterior
- 51 Os hyoideum
- 52 Cartilago thyreoidea
- 53 Membrana thyreohyoidea
- 54 Glandula submandibularis
- 55 Auricula
- 56 M. occipitofrontalis, Venter occipitalis
- 57 M. trapezius
- 58 M. semispinalis capitis
- 59 Galea aponeurotica (Aponeurosis epicranialis)
- 60 Squama occipitalis
- 61 Sutura lambdoidea
- 62 Sutura sagittalis

Head Musculature with Blood Vessels

English

- A Muscles of the head, frontal view (right)**
- B Muscles of the head, frontal view (left)**
- C Muscles of the head, oblique view from below (left)**
- D Muscles of the head, frontal view (right)**

- 1 Scalp muscle
- 2 Orbicular muscle of eye
 - a External portion
 - b Internal portion
- 3 Pyramidalis of the nose
- 4 Elevator of the upper lip and wing of the nose
- 5 Transverse portion of the nasal muscle
- 6 Elevator of the upper lip
- 7 Minor zygomatic muscle
- 8 Major zygomatic muscle
- 9 Risorius muscle
- 10 Orbicular muscle of the mouth
- 11 Depressor of the lower lip
- 12 Depressor of the corner of the mouth
- 13 Chin muscle
- 14 Buccinator muscle
- 15 Auricularis anterior muscle
- 16 Auricularis superior muscle
- 17 Auricularis posterior muscle
- 18 Masseter muscle
- 19 Sternomastoid muscle
- 20 Sternohyoid muscle
- 21 Omohyoid muscle, superior belly
- 22 Mandible
- 23 Parotid gland
- 24 Parotid duct
- 25 Levator of the corner of the mouth
- 26 Wrinkler of eyebrow
- 27 Temporal muscle
- 28 Lateral pterygoid muscle
- 29 Medial pterygoid muscle
- 30 Splenius capitis muscle
- 31 Levator scapulae muscle
- 32 Scalenus posterior muscle
- 33 Scalenus medius muscle
- 34 Digastric muscle, posterior belly
- 35 Upper eyelid
- 36 Lower eyelid
- 37 Medial palpebral ligament
- 38 Frontal bone
- 39 Parietal bone
- 40 Coronal suture
- 41 Infra-orbital foramen
- 42 Mastoid process
- 43 Auditory pore and external auditory meatus
- 44 Zygomatic process
- 45 Stylohyoid muscle
- 46 Styloglossus muscle
- 47 Scalenus anterior muscle
- 48 Hyoglossus muscle
- 49 Mylohyoid muscle
- 50 Digastric muscle, anterior belly
- 51 Hyoid bone
- 52 Thyroid cartilage
- 53 Thyrohyoid membrane
- 54 Submandibular gland
- 55 Auricle
- 56 Scalp muscle, venter occipitalis
- 57 Trapezius muscle
- 58 Semispinalis capitis muscle
- 59 Epicraneal aponeurosis
- 60 Squamous portion of the occipital pole
- 61 Lambdoidal suture
- 62 Saggital suture

Kopfmuskulatur mit Blutgefäßen

A Muskeln des Kopfes, Ansicht von vorne rechts

B Muskeln des Kopfes, Ansicht von vorne links

C Muskeln des Kopfes, Ansicht von schräg unten links

D Muskeln des Kopfes, Ansicht von hinten

- | | |
|---|---|
| 1 Stirnmuskel | 44 Jochbogenfortsatz (durchgesägt) |
| 2 Augenringmuskel | 45 Griffelfortsatz-Zungenbeinmuskel |
| a Augenhöhle | 46 Griffelfortsatz-Zungenmuskel |
| b Augenlidteil | 47 vorderer Treppenmuskel |
| 3 Nasenwurzelmuskel | 48 Zungenbein-Zungenmuskel |
| 4 Hebemuskel der Nase und der Oberlippe | 49 Unterkiefer-Zungenbeinmuskel |
| 5 Nasenrückenmuskel,
querverlaufender Teil | 50 zweibauchiger Muskel, vorderer Bauch |
| 6 Oberlippenhebermuskel | 51 Zungenbein |
| 7 kleiner Jochbeinmuskel | 52 Schildknorpel |
| 8 großer Jochbeinmuskel | 53 Schildknorpel-Zungenbeinmembran |
| 9 „Lachmuskeln“ | 54 Unterkieferspeicheldrüse |
| 10 Mundringmuskel | 55 Ohrmuschel |
| 11 Unterlippensenkermuskel | 56 Hinterhauptmuskel |
| 12 Mundwinkelsenkermuskel | 57 Kapuzenmuskel |
| 13 Kinnmuskel | 58 Halbdornmuskel |
| 14 Wangenmuskel | 59 Sehnenhaube des Schädels |
| 15 vorderer Ohrmuskel | 60 Hinterhauptschuppe |
| 16 oberer Ohrmuskel | 61 Lambdanaht |
| 17 hinterer Ohrmuskel | 62 Pfeilnaht |
| 18 Kaumuskel | |
| 19 Kopfwendermuskel | |
| 20 Brustbein-Zungenbeinmuskel | |
| 21 Schulter-Zungenbeinmuskel, oberer Bauch | |
| 22 Unterkieferknochen | |
| 23 Ohrspeicheldrüse | |
| 24 Ausführungsgang der Ohrspeicheldrüse | |
| 25 Mundwinkelhebermuskel | |
| 26 Augenbrauenmuskel | |
| 27 Schläfenmuskel | |
| 28 äußerer Flügelmuskel | |
| 29 innerer Flügelmuskel | |
| 30 Riemenmuskel des Kopfes | |
| 31 Schulterblatthebermuskel | |
| 32 hinterer Treppenmuskel | |
| 33 mittlerer Treppenmuskel | |
| 34 zweibauchiger Muskel, hinterer Bauch | |
| 35 Lidplatte (Oberlid) | |
| 36 Lidplatte (Unterlid) | |
| 37 inneres Lidband | |
| 38 Stirnbein | |
| 39 Scheitelbein | |
| 40 Kranznaht | |
| 41 Öffnung unterhalb der Augenhöhle | |
| 42 Warzenfortsatz | |
| 43 Öffnung und äußerer Gehörgang | |

A

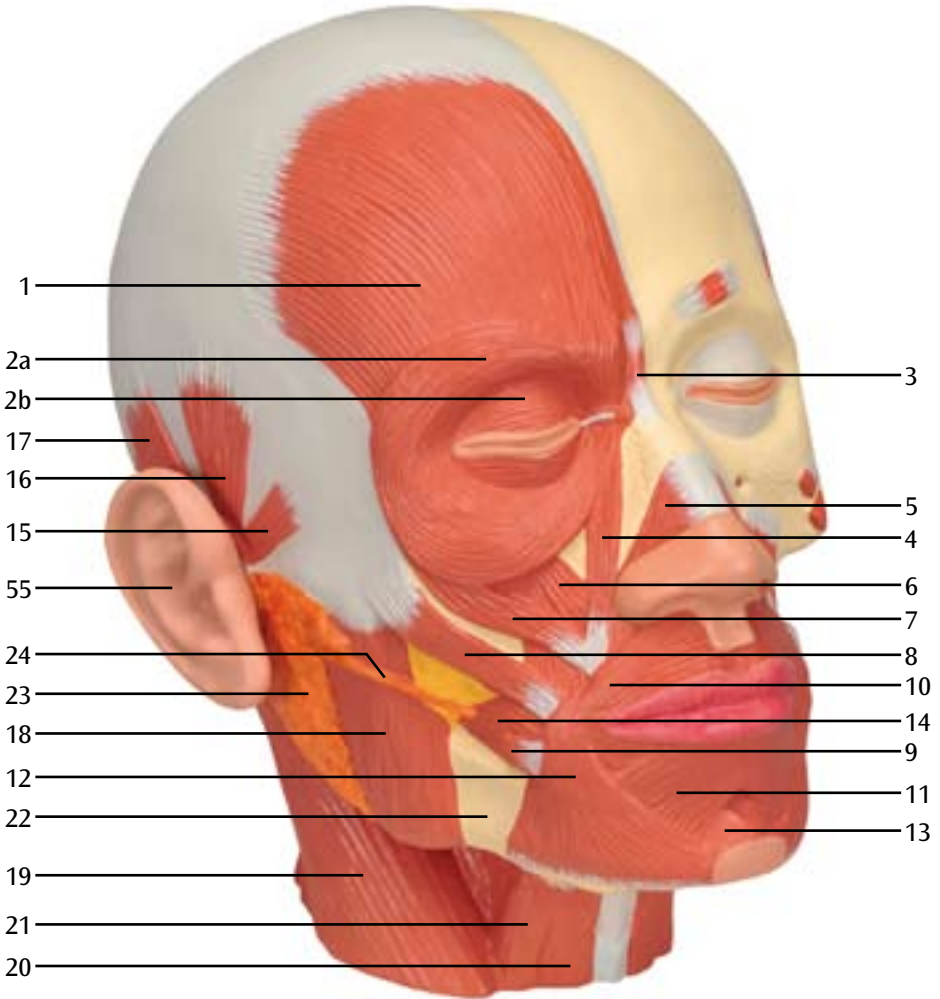

B



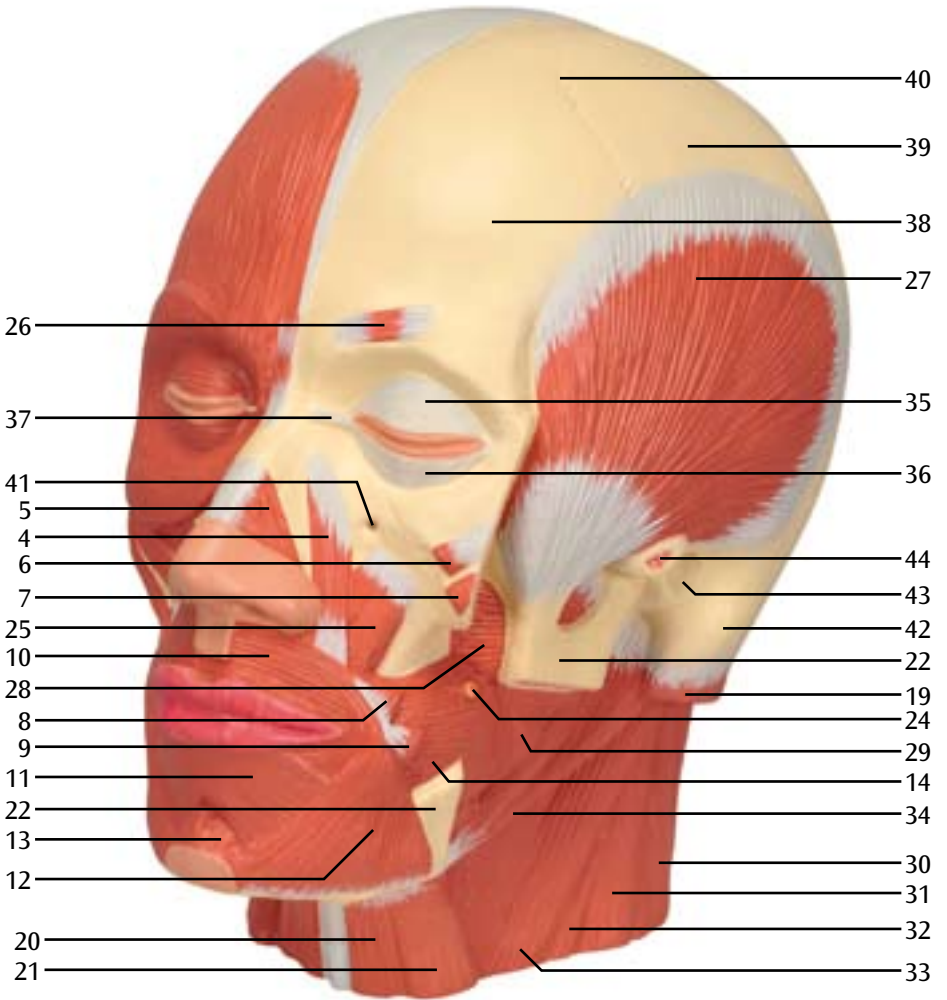

C





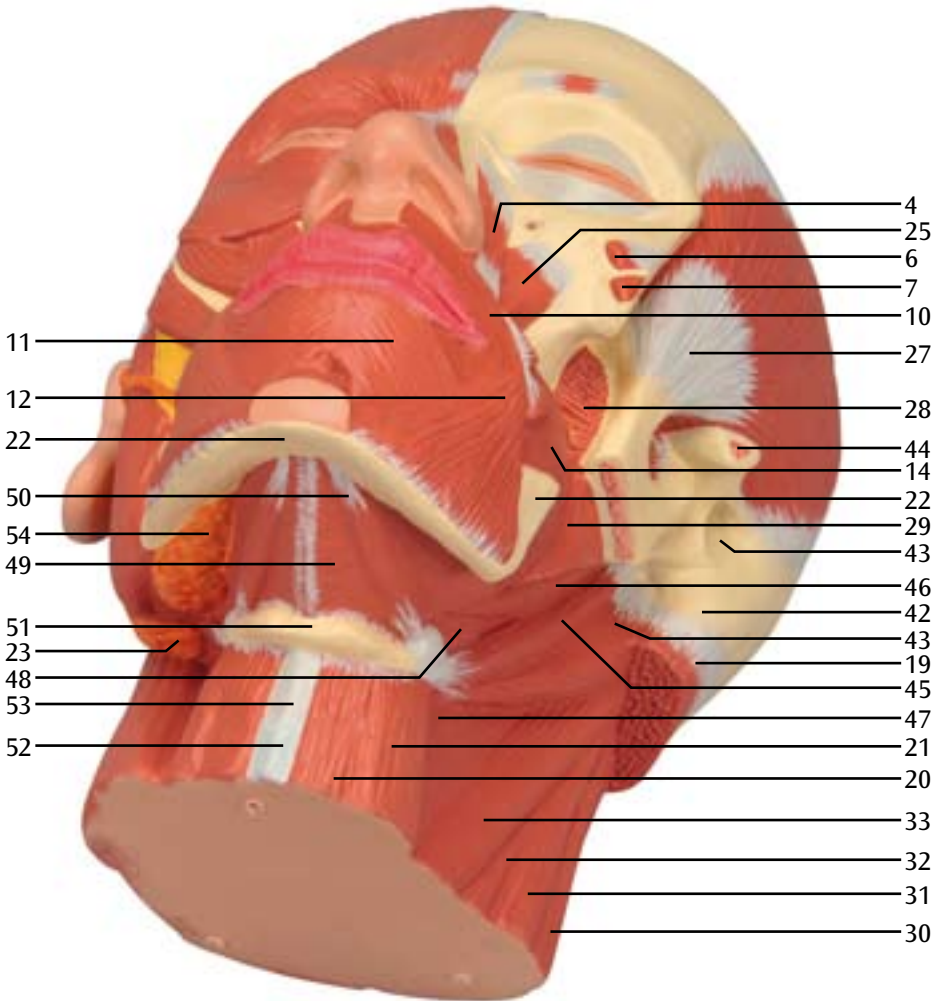

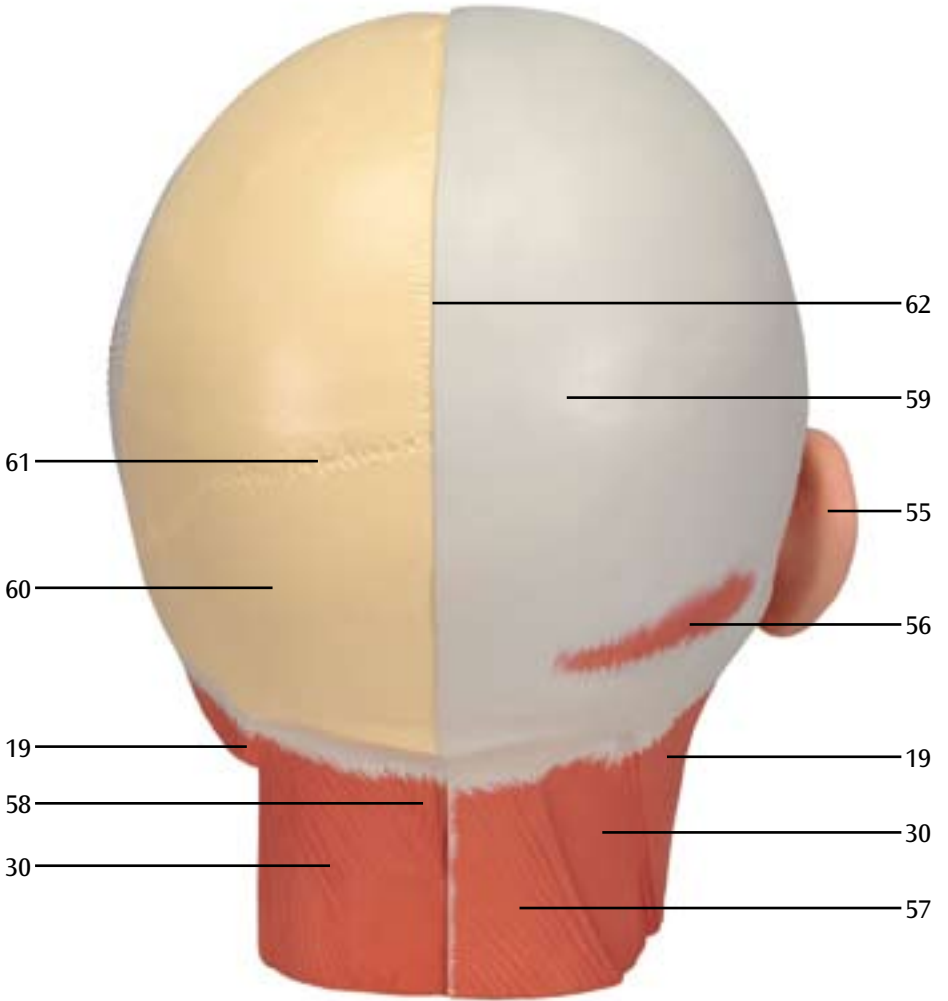

Musculatura de la cabeza con vasos sanguíneos

Español

- A Músculos de la cabeza, vista frontal derecha**
- B Músculos de la cabeza, vista frontal izquierda**
- C Músculos de la cabeza, vista oblicua inferior izquierda**
- D Músculos de la cabeza, vista posterior**

- 1 Músculo frontal
- 2 Músculo orbicular
 - a parte orbital
 - b parte palpebral
- 3 Músculo de la raíz nasal
- 4 Músculo elevador del labio superior y nariz
- 5 Músculo dorsal de la nariz, parte transversal
- 6 Músculo elevador del labio superior
- 7 Músculo cigomático menor
- 8 Músculo cigomático mayor
- 9 Músculo de la risa
- 10 Músculo orbicular de los labios
- 11 Músculo descensor del labio inferior
- 12 Músculo descensor de la comisura de los labios
- 13 Músculo del mentón
- 14 Músculo de la mejilla
- 15 Músculo auricular anterior
- 16 Músculo auricular superior
- 17 Músculo auricular posterior
- 18 Músculo masticatorio
- 19 Músculo esternocleidomastoideo
- 20 Músculo esternohioides
- 21 Músculo omohioides, vientre superior
- 22 Hueso submaxilar
- 23 Glándula parótida
- 24 Conducto de la glándula parótida
- 25 Músculo elevador de la comisura de los labios
- 26 Músculo de fruncir las cejas
- 27 Músculo temporal
- 28 Músculo lobular exterior
- 29 Músculo lobular interior
- 30 Músculo esplenio capital
- 31 Músculo elevador del omoplato
- 32 Músculo escaleno posterior
- 33 Músculo escaleno medio
- 34 Músculo digástrico, vientre posterior
- 35 Tarso palpebral (párpado superior)
- 36 Tarso palpebral (párpado inferior)
- 37 Ligamento palpebral interno
- 38 Hueso frontal
- 39 Hueso parietal
- 40 Sutura Coronaria
- 41 Foramen infraorbital
- 42 Apofisis mastoidea
- 43 Orificio y conducto auditivo externo
- 44 Apéndice cigomático
- 45 Músculo estilohioides
- 46 Músculo estiloso
- 47 Músculo escaleno anterior
- 48 Músculo hiogloso
- 49 Músculo hioides submaxilar
- 50 Músculo digástrico, vientre anterior
- 51 Hueso hioides
- 52 Cartílago tiroides
- 53 Membrana tirohioides
- 54 Glándula submaxilar
- 55 Pabellón de la oreja
- 56 Músculo occipital
- 57 Músculo trapecio
- 58 Músculo semiespinal de la cabeza
- 59 Aponeurosis epicraneana
- 60 Caspa occipital
- 61 Sutura lambdoides
- 62 Sutura sagital

Musculature de la tête avec vaisseaux sanguins

- A Muscles de la tête, vue avant droit**
- B Muscles de la tête, vue avant gauche**
- C Muscles de la tête, vue en biais en bas à gauche**
- D Muscles de la tête, vue arrière**

- | | |
|--|--|
| 1 Muscle occipito-frontal, ventre frontal | 44 Apophyse zygomatique |
| 2 Muscle orbiculaire de l'oeil | 45 Muscle stylo-hyoïdien |
| a partie orbiculaire | 46 Muscle stylo-glosse |
| b partie des paupières | 47 Muscle scalène antérieur |
| 3 Muscle pyramidal du nez | 48 Muscle hyo-glosse |
| 4 Muscle élévateur commun de la lèvre supérieure et de l'aile du nez | 49 Muscle myélo-hyoïdien |
| 5 Muscle transverse du nez | 50 Muscle digastrique, ventre antérieur |
| 6 Muscle élévateur de la lèvre supérieure | 51 Os hyoïdien |
| 7 Petit zygomatique | 52 Cartilage thyroïde |
| 8 Grand zygomatique | 53 Membrane thyro-hyoïdienne |
| 9 Muscle »dérivoire« | 54 Glande sous-maxillaire |
| 10 Muscle orbiculaire des lèvres | 55 Pavillon de l'oreille |
| 11 Muscle abaisseur de la lèvre inférieure | 56 Muscle occipito-frontal, ventre occipital |
| 12 Muscle abaisseur de la commissure des lèvres | 57 Muscle trapèze |
| 13 Houppes du menton | 58 Muscle semispinal |
| 14 Muscle buccinateur | 59 Aponévrose épicroânienne |
| 15 Muscle auriculaire antérieur | 60 Squame occipitale |
| 16 Muscle auriculaire supérieur | 61 Suture lambda |
| 17 Muscle auriculaire postérieur | 62 Suture sagittale |
| 18 Muscle masséter | |
| 19 Muscle sterno-cléido-mastoidien | |
| 20 Muscle sterno-hyoïdien | |
| 21 Muscle omo-hyoïdien, ventre supérieur | |
| 22 Maxillaire inférieur | |
| 23 Glande parotide | |
| 24 Canal de Sténon | |
| 25 Muscle élévateur de la commissure des lèvres | |
| 26 Muscle sourcilier | |
| 27 Muscle temporal | |
| 28 Muscle ptérygoïde latéral | |
| 29 Muscle ptérygoïde moyen | |
| 30 Muscle splénus | |
| 31 Muscle élévateur de l'omoplate | |
| 32 Muscle scalène postérieur | |
| 33 Muscle scalène moyen | |
| 34 Muscle digastrique, ventre postérieur | |
| 35 Tarse supérieur | |
| 36 Tarse inférieur | |
| 37 Ligament interne des tarsi | |
| 38 Os frontal | |
| 39 Os pariétal | |
| 40 Suture coronale | |
| 41 Trau sous-orbitaire | |
| 42 Apophyse mastoïde | |
| 43 Orifice et conduit auditif externe | |

Musculatura da cabeça, com vasos sanguíneos

Português

- A Músculos da cabeça, visão frontal direita**
- B Músculos da cabeça, visão frontal esquerda**
- C Músculos da cabeça, visão transversal inferior esquerda**
- D Músculos da cabeça, visão posterior**

- 1 Músculo occipitofrontal, ventre frontal
- 2 Músculo orbicular do olho
 - a Porção orbital
 - b Porção palpebral
- 3 Músculo prócero
- 4 Músculo levantador do nariz e do lábio superior
- 5 Músculo nasal, porção transversal
- 6 Músculo levantador do lábio superior
- 7 Músculo zigomático menor
- 8 Músculo zigomático maior
- 9 Músculo risório
- 10 Músculo orbicular da boca
- 11 Músculo depressor do lábio inferior
- 12 Músculo depressor do ângulo da boca
- 13 Músculo mentoniano
- 14 Músculo bucinador
- 15 Músculo auricular anterior
- 16 Músculo auricular superior
- 17 Músculo auricular posterior
- 18 Músculo masseter
- 19 Músculo esternocleidomastóideo
- 20 Músculo esternohióideo
- 21 Músculo omohióideo, ventre superior
- 22 Mandíbula
- 23 Glândula parótida
- 24 Ducto parotídeo
- 25 Músculo levantador do ângulo da boca
- 26 Músculo corrugador do supercílio
- 27 Músculo temporal
- 28 Músculo pterigóideo lateral
- 29 Músculo pterigóideo medial
- 30 Músculo epicrânio
- 31 Músculo levantador da escápula
- 32 Músculo escaleno posterior
- 33 Músculo escaleno médio
- 34 Músculo digástrico, ventre posterior
- 35 Pálpebra superior
- 36 Pálpebra inferior
- 37 Ligamento palpebral medial
- 38 Osso frontal
- 39 Osso parietal
- 40 Sutura coronal
- 41 Forame infraorbital
- 42 Processo mastóideo
- 43 Poro e meato acústico externo
- 44 Processo zigomático (seccionado)
- 45 Músculo estilohióideo
- 46 Músculo estiloglossos
- 47 Músculo escaleno anterior
- 48 Músculo hioglossos
- 49 Músculo milohióideo
- 50 Músculo digástrico, ventre anterior
- 51 Osso hióide
- 52 Cartilagem tireóide
- 53 Membrana tireohióidea
- 54 Glândula submandibular
- 55 Orelha externa
- 56 Músculo occipitofrontal, ventre occipital
- 57 Músculo trapézio
- 58 Músculo semiespinhal da cabeça
- 59 Gálea aponeurótica
- 60 Escama occipital
- 61 Sutura lambdóide
- 62 Sutura sagital

Muscolatura della testa con vasi sanguigni

- A Muscoli del capo, visione anteriore destra**
B Muscoli del capo, visione anteriore sinistra
C Muscoli del capo, visione trasversale inferiore sinistra
D Muscoli del capo, visione posteriore

- | | |
|---|--|
| 1 M. frontale | 44 Processo zigomatico |
| 2 M. orbicolare dell'occhio | 45 Muscolo stiloioideo |
| a Parte esterna | 46 Muscolo stiloglosso |
| b Parte interna | 47 Muscolo scaleno anteriore |
| 3 M. procero | 48 Muscolo ioglosso |
| 4 M. elevatore del labbro superiore e dell'ala del naso | 49 Muscolo miloioideo |
| 5 Parte trasversa del muscolo nasale | 50 Muscolo digastrico, ventre anteriore |
| 6 M. elevatore del labbro superiore | 51 Osso iode |
| 7 Muscolo zigomatico minore | 52 Cartilagine tiroidea |
| 8 Muscolo zigomatico maggiore | 53 Membrana tiroidea |
| 9 Muscolo risorio | 54 Ghiandola submandibolare |
| 10 Muscolo orbicolare della bocca | 55 Padiglione auricolare |
| 11 M. depressore del labbro inferiore | 56 Muscolo occipitofrontale, ventre occipitale |
| 12 M. depressore dell'angolo della bocca | 57 Muscolo trapezio |
| 13 Muscolo mentale | 58 Muscolo semispinale del capo |
| 14 Muscolo buccinatore | 59 Galea aponeurotica |
| 15 Muscolo auricolare anteriore | 60 Squama occipitale |
| 16 Muscolo auricolare superiore | 61 Sutura lambdoidea |
| 17 Muscolo auricolare posteriore | 62 Sutura sagittale |
| 18 Muscolo massetere | |
| 19 Muscolo sternocleidomastoideo | |
| 20 Muscolo sternoioideo | |
| 21 Muscolo omoioideo, ventre superiore | |
| 22 Mandibola | |
| 23 Ghiandola parotide | |
| 24 Dotto parotideo (o di Stenone) | |
| 25 M. elevatore dell'angolo della bocca | |
| 26 Muscolo corrugatore del sopracciglio | |
| 27 Muscolo temporale | |
| 28 Muscolo pterigoideo esterno | |
| 29 Muscolo pterigoideo interno | |
| 30 Muscolo splenio del capo | |
| 31 Muscolo elevatore della scapola | |
| 32 Muscolo scaleno posteriore | |
| 33 Muscolo scaleno medio | |
| 34 Muscolo digastrico, ventre posteriore | |
| 35 Tarso superiore | |
| 36 Tarso inferiore | |
| 37 Legamento palpebrale mediale | |
| 38 Osso frontale | |
| 39 Osso parietale | |
| 40 Sutura coronale | |
| 41 Foro infraorbitale | |
| 42 Processo mastoideo | |
| 43 Poro e meato acustico esterno | |

頭部の筋と血管

日本語

- A 頭部の筋, 前面右側
- B 頭部の筋, 前面左側
- C 頭部の筋, 左斜め下から
- D 頭部の筋, 後面

- 1 前頭筋
- 2 眼輪筋
 - a 眼窩部
 - b 眼瞼部
- 3 鼻根筋
- 4 上唇鼻翼挙筋 (眼角筋)
- 5 鼻筋, 横部
- 6 上唇挙筋 (眼窩下筋)
- 7 小頬骨筋
- 8 大頬骨筋
- 9 笑筋
- 10 口輪筋
- 11 下唇下制筋
- 12 口角下制筋 (三角筋)
- 13 オトガイ筋
- 14 頬筋
- 15 前耳介筋
- 16 上耳介筋
- 17 後耳介筋
- 18 咬筋
- 19 胸鎖乳突筋
- 20 胸骨舌骨筋
- 21 肩甲舌骨筋, 上腹
- 22 下顎
- 23 耳下腺
- 24 耳下腺管
- 25 口角挙筋 (犬歯筋)
- 26 皺眉筋
- 27 側頭筋
- 28 外側翼突筋
- 29 内側翼突筋
- 30 頭板状筋
- 31 肩甲挙筋
- 32 後斜角筋
- 33 中斜角筋
- 34 顎二腹筋, 後腹
- 35 上瞼板
- 36 下瞼板
- 37 内側眼瞼靭帯
- 38 前頭骨
- 39 頭頂骨
- 40 冠状縫合
- 41 眼窩下孔
- 42 乳様突起
- 43 外耳孔と外耳道
- 44 頬骨突起
- 45 茎突舌骨筋
- 46 茎突舌筋
- 47 前斜角筋
- 48 舌骨舌筋
- 49 顎舌骨筋
- 50 顎二腹筋, 前腹
- 51 舌骨
- 52 甲状軟骨
- 53 甲状舌骨膜
- 54 顎下腺
- 55 外耳
- 56 後頭前頭筋, 後頭筋
- 57 僧帽筋
- 58 頭半棘筋
- 59 帽状腱膜
- 60 後頭鱗
- 61 ラムダ(状)縫合
- 62 矢状縫合

Мускулатура головы с кровеносными сосудами

Мышцы головы, вид спереди (справа)

Мышцы головы, вид спереди (слева)

Мышцы головы, вид сбоку и снизу (слева)

Мышцы головы, вид сзади

- | | |
|--|---|
| 1 Мышца скальпа | 43 Слуховое отверстие и наружный слуховой ход |
| 2 Круговая мышца глаза | 44 Скуловой отросток |
| a Наружная часть | 45 Шило-подъязычная мышца |
| b Внутренняя часть | 46 Шилоязычная мышца |
| 3 Перегородка носа | 47 Передняя лестничная мышца |
| 4 Мышца, поднимающая верхнюю губу и крыло носа | 48 Подъязычно-язычная мышца |
| 5 Поперечная часть носовой мышцы | 49 Челюстно-подъязычная мышца |
| 6 Мышца, поднимающая верхнюю губу | 50 Двубрюшная мышца, переднее брюшко |
| 7 Малая скуловая мышца | 51 Подъязычная кость |
| 8 Большая скуловая мышца | 52 Щитовидный хрящ |
| 9 Мышца смеха | 53 Щитоподъязычная мембрана |
| 10 Круговая мышца рта | 54 Поднижнечелюстная железа |
| 11 Мышца, опускающая нижнюю губу | 55 Ушная раковина |
| 12 Мышца, опускающая угол рта | 56 Мышца скальпа, затылочное брюшко |
| 13 Мышца подбородка | 57 Трапециевидная мышца |
| 14 Щечная мышца | 58 Полуустистая мышца головы |
| 15 Передняя ушная мышца | 59 Эпикраниальный апоневроз |
| 16 Верхняя ушная мышца | 60 Височная часть затылочного полюса |
| 17 Задняя ушная мышца | 61 Лямбдовидный шов |
| 18 Жевательная мышца | 62 Сагитальный шов |
| 19 Грудинноключичнососцевидная мышца | |
| 20 Грудинно-подъязычная мышца | |
| 21 Лопаточно-подъязычная мышца, верхнее брюшко | |
| 22 Нижняя челюсть | |
| 23 Околоушная железа | |
| 24 Проток околоушной железы | |
| 25 Мышца, поднимающая угол рта | |
| 26 Мышца, сморщивающая бровь | |
| 27 Височная мышца | |
| 28 Латеральная крыловидная мышца | |
| 29 Медиальная крыловидная мышца | |
| 30 Ременная мышца головы | |
| 31 Мышца, поднимающая лопатку | |
| 32 Задняя лестничная мышца | |
| 33 Средняя лестничная мышца | |
| 34 Двубрюшная мышца, заднее брюшко | |
| 35 Верхнее веко | |
| 36 Нижнее веко | |
| 37 Медиальная связка века | |
| 38 Лобная кость | |
| 39 Теменная кость | |
| 40 Венечный шов | |
| 41 Внутрорбитальное отверстие | |
| 42 Сосцевидный отросток | |

带有血管的头部肌肉组织

中文

头部肌肉, 前面观 (右侧)

头部肌肉, 前面观 (左侧)

头部肌肉, 从下面的斜面观 (左侧)

头部肌肉, 后面观

- | | |
|--------------|------------|
| 1 枕额肌, 额肌 | 45 茎突舌骨肌 |
| 2 眼轮匝肌 | 46 茎突舌肌 |
| a 眶部 | 47 前斜角肌 |
| b 上睑提肌 | 48 舌骨舌肌 |
| 3 降眉间肌 | 49 下颌舌骨肌 |
| 4 上唇和鼻翼提肌 | 50 二腹肌, 前腹 |
| 5 鼻肌横部 | 51 舌骨 |
| 6 上唇提肌 | 52 甲状软骨 |
| 7 颞小肌 | 53 甲状舌骨膜 |
| 8 颞大肌 | 54 下颌(下)腺 |
| 9 笑肌 | 55 耳廓 |
| 10 口轮匝肌 | 56 枕额肌, 枕肌 |
| 11 下唇降肌 | 57 斜方肌 |
| 12 口角降肌 | 58 头半棘肌 |
| 13 颞肌 | 59 帽状腱膜 |
| 14 颊肌 | 60 枕极鳞部 |
| 15 耳前肌 | 61 人字缝 |
| 16 耳上肌 | 62 矢状缝 |
| 17 耳后肌 | |
| 18 咀嚼肌 | |
| 19 胸锁乳突肌 | |
| 20 胸骨舌骨肌 | |
| 21 肩胛舌骨肌, 上腹 | |
| 22 颞 | |
| 23 腮腺 | |
| 24 腮腺管 | |
| 25 提口角肌 | |
| 26 皱眉肌 | |
| 27 颞肌 | |
| 28 翼外肌 | |
| 29 翼内肌 | |
| 30 头夹肌 | |
| 31 肩胛提肌 | |
| 32 后斜角肌 | |
| 33 中斜角肌 | |
| 34 二腹肌, 后腹 | |
| 35 上睑 | |
| 36 下眼睑 | |
| 37 睑内侧韧带 | |
| 38 额骨 | |
| 39 顶骨 | |
| 40 冠状缝 | |
| 41 眶下孔 | |
| 42 乳突 | |
| 43 耳孔与外耳道 | |
| 44 颞突 | |



3B SCIENTIFIC® PRODUCTS

3B Scientific GmbH

Rudorffweg 8 • 21031 Hamburg • Germany

Tel.: + 49-40-73966-0 • Fax: + 49-40-73966-100

www.3bscientific.com • 3b@3bscientific.com

© Copyright 2002 for instruction manual and design of product:
3B Scientific GmbH, Germany